

Animaux de rente

>> Clinique

>> L'AUTEUR

Jean-Marie NICOL

Un cas de **candidose de la bouche****Commémoratifs et signes cliniques**

Ce cas clinique concerne une génisse normande de 2 mois qui consomme du lait mais refuse le concentré et le fourrage et ce, depuis 15 jours à 3 semaines.

Elle bave et morve un peu. Pas de fièvre. Le troupeau est indemne de BVD.

L'animal a fait une diarrhée avec un peu de sang « *à peu près dans le même temps où elle a commencé à refuser le solide* ». Cette diarrhée a rétrocedé quatre jours après un traitement anticoccidien (cet élevage est confronté régulièrement à cette saison et à cet âge à de la coccidiose clinique).

Il n'y a aucun ulcère sur le palais ou les gencives mais la langue est pelée et fissurée ; le palais et les joues sont le siège d'une forte congestion.

Les deux précédents veaux de cette vache ont présenté des difficultés au premier âge en déclarant une diarrhée au long

cours, qualifiée par l'éleveur d'intolérance au lait. L'un est mort car il a commencé très jeune et l'autre a survécu au sevrage précoce qui lui a été salvateur.

Diagnostic

Hypothèses diagnostiques : glossite par ingestion de caustique, BVD, candidose.

Cette dernière hypothèse a été confirmée sur un écouvillon bien frotté dans les fissures de la langue.

Traitement

Le traitement a été mis en place tardivement et avec succès : 4 semaines de kétoconazole (dans la cascade française). ■

L'auteur remercie Sophie Letard (IDAC) et l'équipe d'anapathologie de l'école vétérinaire de Nantes.

Une langue craquelée



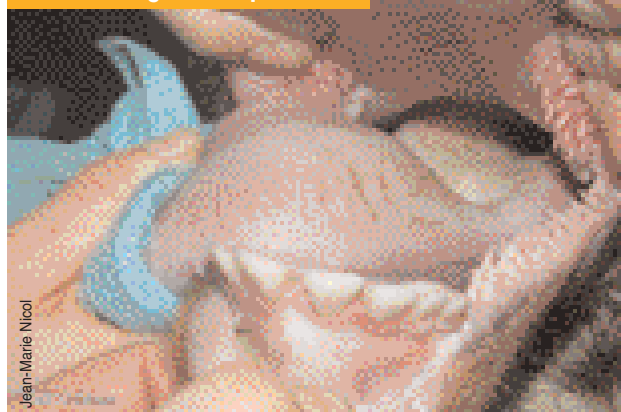

Jean-Marie Nicol

VetoFocus.com

Le site interactif dédié aux troubles de santé des bovins

Le palais bien rouge et sans érosion



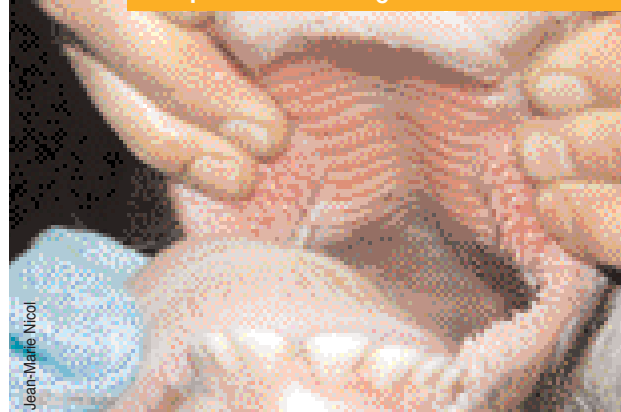

Jean-Marie Nicol